



Das neue Zeitalter der **Wundanalyse**

Vollautomatisch und exakt
in Sekundenschnelle



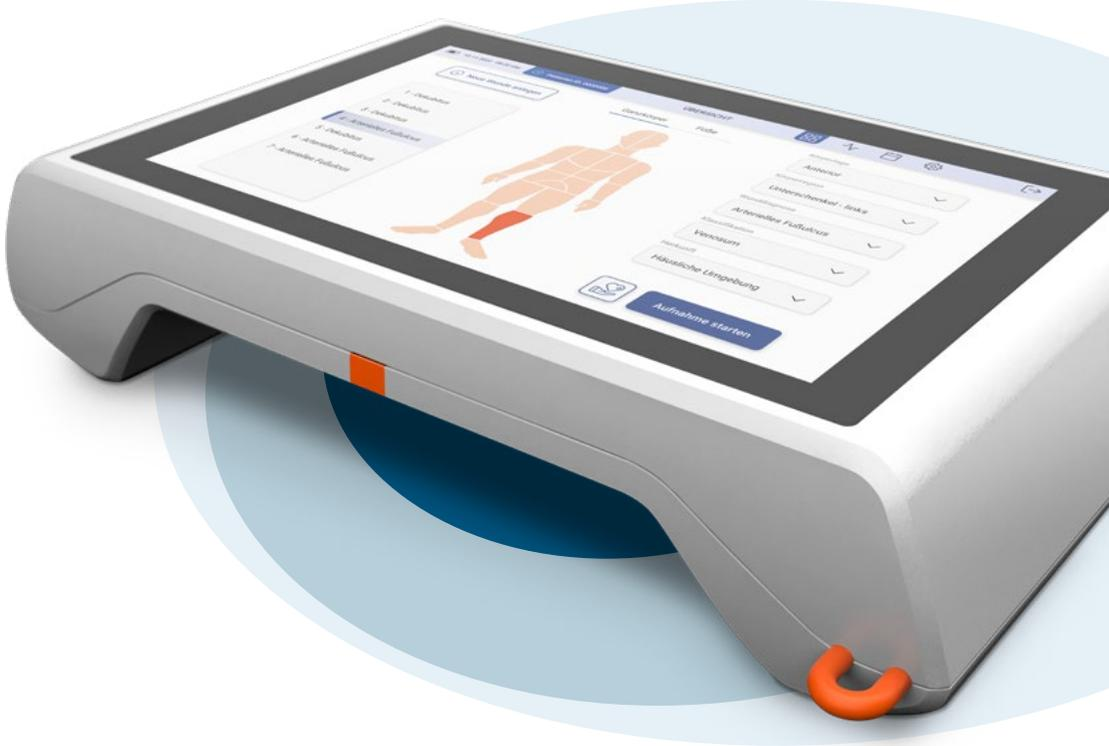

cureVision cv.MESH

Wundanalyse in Sekundenschnelle

Automatische Wunderkennung

ohne Papierlineal, Marker und Ummalen der Wunde

MDR-zugelassenes & desinfizierbares System zur 3D-Wundanalyse

exakte Vermessung von Größe und Tiefe

2 Minuten für Ihr Wundassessment

90% schneller als bisher

Digitaler Wundbericht

mit nur einem Klick



cureVision cv.MESH

Exakte und verlässliche Wund-Analyse

Die exakte und verlässliche Beurteilung der Wunde ist die Basis für alle weiteren Behandlungsschritte. Sie kostet jedoch viel Zeit und ist mit aktuellen Mitteln kaum machbar.

Das 3D-Wundanalyse-System von cureVision ermöglicht die **exakte Beurteilung der Wunde in wenigen Sekunden**:



Schnell

Exakt



Einfach

Damit Sie sich auf das Wesentliche konzentrieren können: Ihre Patientinnen und Patienten!





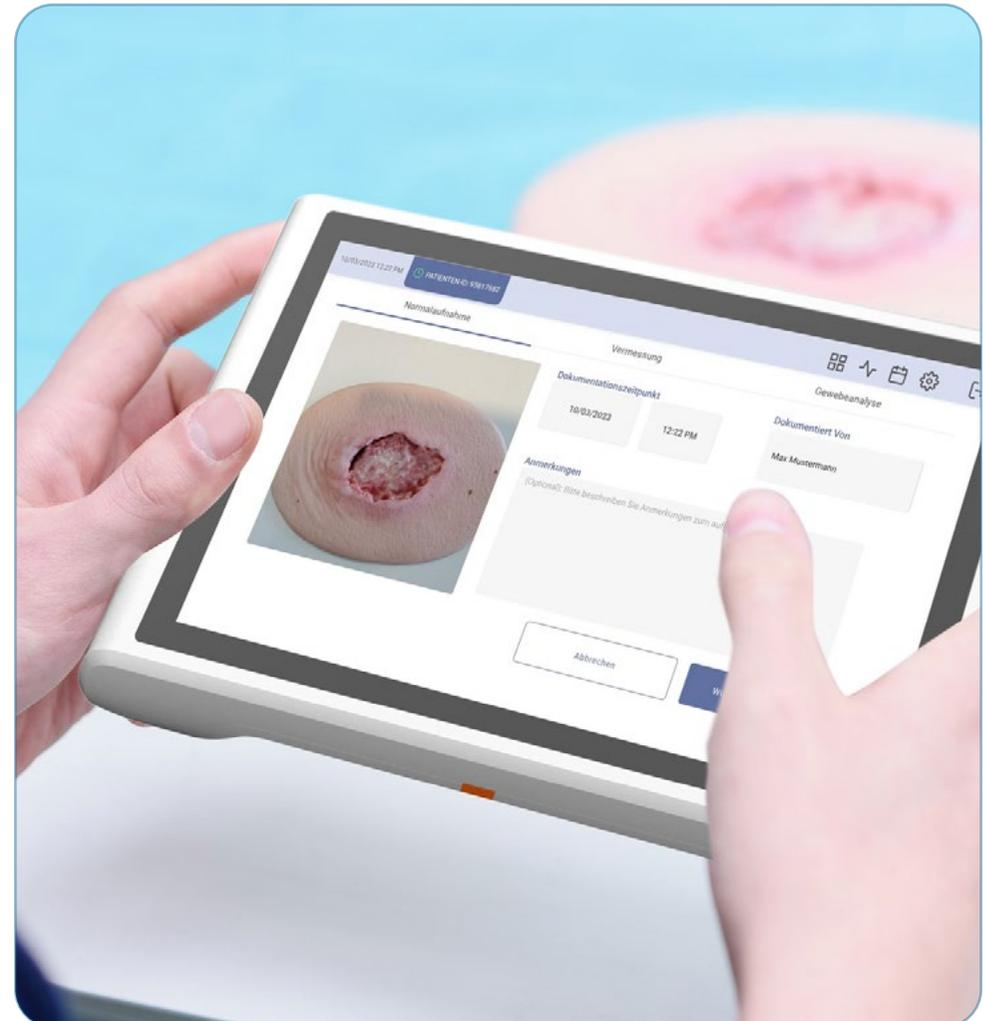

cureVision cv.MESH

Vereinfachte Wunddokumentationen in der Pflege

Die Pflegekraft schließt das Wundassessment **direkt an der Wunde** ab und muss die Ergebnisse nicht gesondert in die EDV übertragen.

→ **Entlastung im Arbeitsalltag**

Bei **Qualitätskontrollen** ist die Wunddokumentation im ganzen Haus **einheitlich**, lückenlos und übersichtlich in **teilbaren Wundberichten** festgehalten.

→ **Lückenlose Dokumentation für Ärzte**



digitaler
Wundbericht

cureVision cv.MESH Digitaler Wundbericht

cureVision ist ohne aufwendige IT Integration direkt nutzbar. Die **Wundberichte (inkl. Fotodokumentation)** werden als PDF sicher übertragen und können mit einem Mausklick in die Patientenakte gezogen werden.

Für eine noch komfortablere Verwaltung stellen wir eine Schnittstelle in Ihr Krankenhaus-Informationssystem (**KIS**) bereit.

Wundanalysebericht vom 30.06.2022

Patient ID: 72516329

Wundanalysebericht vom 30.06.2022

Exsudation

Konsistenz serös zäh sonstiges:

Farbe farblos bräunlich sonstiges:

Menge viel kein

Entzündungszeichen

gerötet intakt ödematös unterminiert sonstiges:

Wundgeruch

geruchlos jauchig

Wundschmerz

Intensität keine Schmerzen stärkster verstellbarer

Zusätzliche Beurteilung

Fremdkörper Biofilm Muskeln Kalkablagerungen sonstiges: Uclate molupta que doluptal

Taschen / Unterminierungen / Fisteln

1. Tasche mit einer Tiefe von ca. 5 mm mm zwischen 3 und 4 Uhr

Wundart
Ulcus cruris

Kategorie
Venosum

Erstbehandlung
28.02.2020

Lokalisation
Unterbauch - Re

Herkunft
Herkunft: häuslich





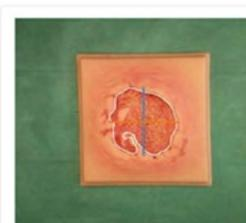

Wundursache

noch in Klärung

Heilungsphase

Exsudationsphase Granulationsphase Epithelisierungsphase

Wundgröße

Länge in cm	Breite in cm
2,32	4,02
Fläche in cm	Tiefe in mm
2,30	21,55

Wundgrund

Granulation in %	Nekrose in %
38	13
Fibrin in %	
25	

Wundrand

gerötet intakt ödematös unterminiert kantig Hyperkeratose

nekrotisch mazeriert rosig unregelmäßig diffus glatt

Wundumgebung

- ✓ Automatische Wunderkennung
- ✓ 3-Dimensionale Vermessung
- ✓ Gewebeanalyse
- ✓ Personalisierbares Wundassessment
- ✓ Digitaler Wundbericht per PDF
- ✓ KIS Anbindung möglich
- ✓ Verordnungsvorschlag mit
> 10.000 PZNs

Ab 59 Euro im Monat*

*zzgl. einmaliger Einrichtungsgebühr



**Ich freuen mich,
von Ihnen zu hören:**

Lars Lowinski
+49 (0)151 194 870 02
lowinski@curevision.de

cureVision GmbH
Agnes-Pockels-Bogen 1
80992 München
www.curevision.de

